## 症例検討3

## 顎骨病変

```
    ○ 落合隆永¹) (DDS) 、中尾寿奈¹) (DDS) 、江原道子¹) (DDS) 、
松原 誠²) (DDS) 、石橋浩晃²) (DDS) 、村松泰徳²) (DDS) 、
住友伸一郎²) (DDS) 、永山元彦¹) (DDS)
```

1)朝日大学 歯学部 口腔病態医療学講座 口腔病理学分野 2)朝日大学 歯学部 口腔病態医療学講座 口腔外科学分野

## 症例

性 別:男性

採取方法:穿刺吸引

採取器具:注射針

臨床経過:上顎右側臼歯部に急速な増大と疼痛を

認める腫脹を主訴に本院歯科口腔外科

を受診した。

臨床診断:上顎腫瘍









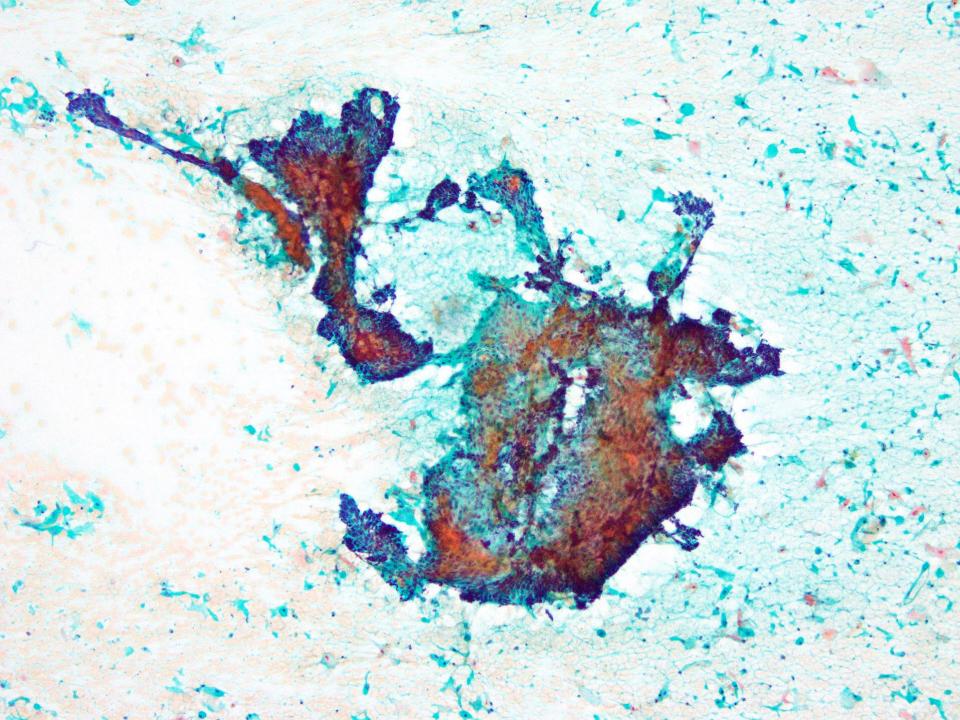

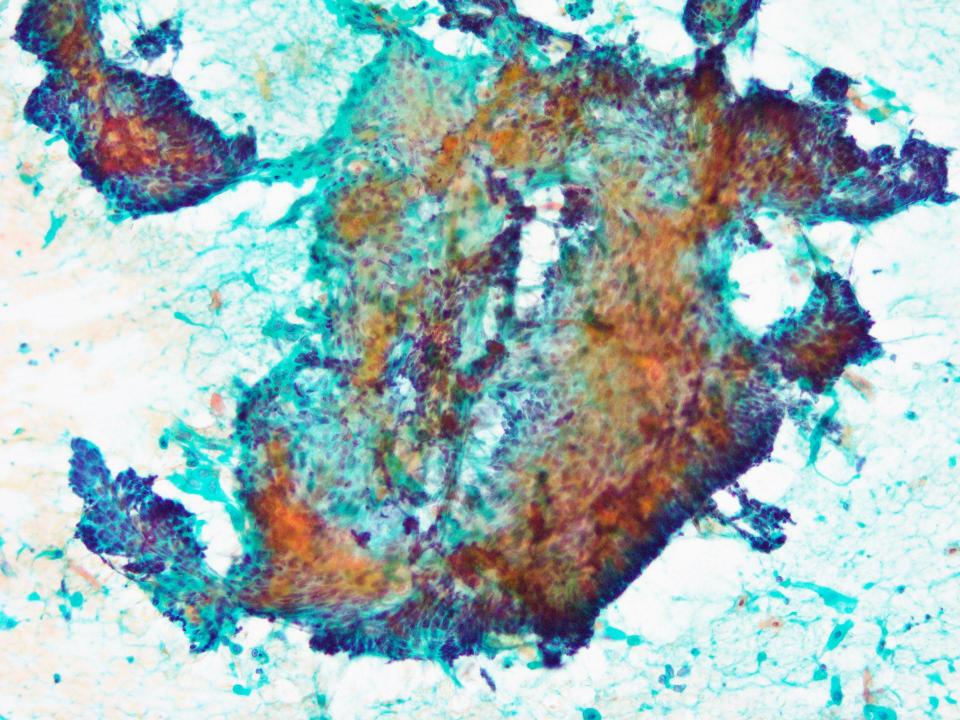

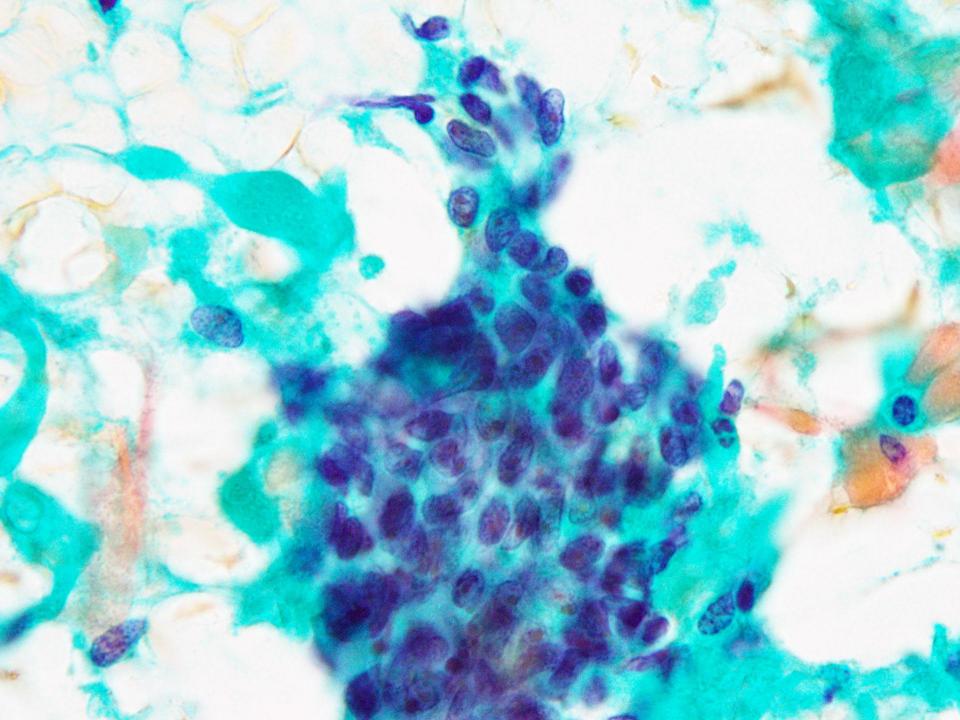

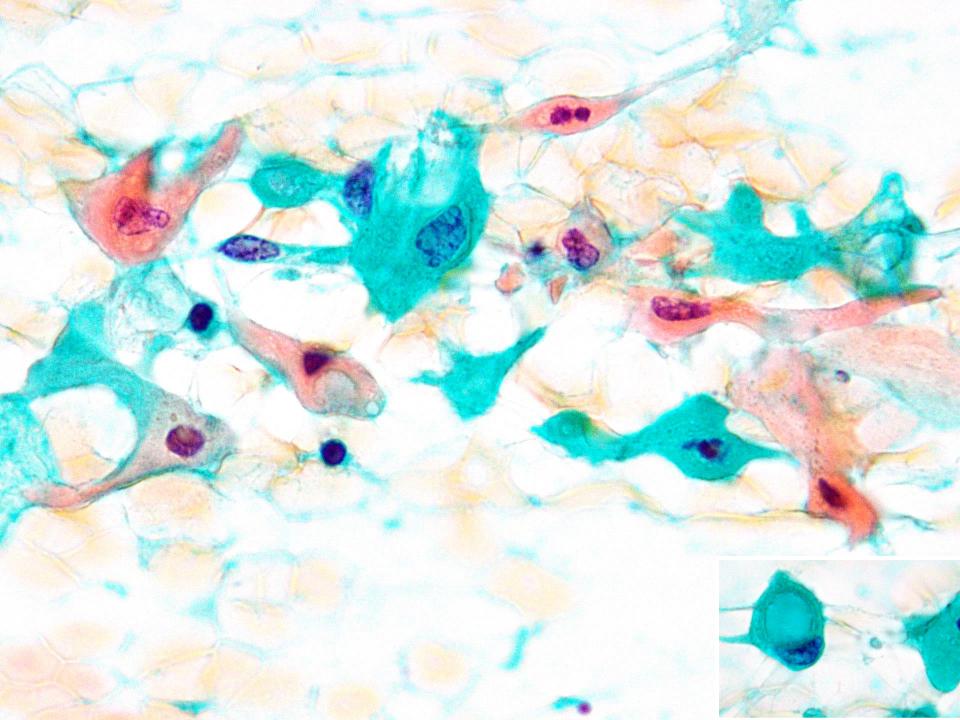

## 判定名/推定組織型

- 1. 陰性/ Odontogenic keratocyst
- 2. 陰性/ Ameloblastoma
- 3. 陽性/ Ameloblastic carcinoma
- 4. 陽性/ Central mucoepidermoid carcinoma
- 5. 陽性/ Primary intraosseous carcinoma, NOS

こちらをクリックして回答に進んでください。